CAVIDADES DEL CUERPO HUMANO

fig.1

- a. En la figura1 identifica y pinta las principales **cavidades corporales**:
 cavidad craneana –cavidad raquídea – cavidad abdómino-pélvica
 cavidad torácica
 Describe los **límites** de cada cavidad utilizando la nomenclatura espacial adecuada.



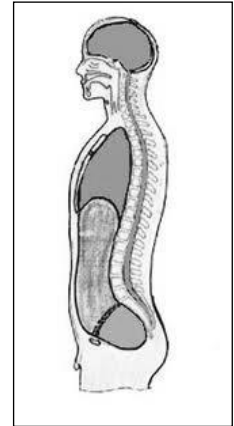

- b. A continuación se nombran una serie de **técnicas de diagnóstico por imágenes**.
 Elige una e investiga: en qué consiste (cómo funciona), qué aplicaciones tiene, cuáles son sus ventajas e inconvenientes. Adjunta imágenes obtenidas por algunas de estas técnicas.
 ENDOSCOPIA - TOMOGRAFÍA COMPUTARIZADA(TAC) - ECOGRAFÍA - RESONANCIA MAGNÉTICA - RADIOGRAFÍA
- c. En la figura 2 (imagen obtenida por resonancia magnética)señala los órganos que se identifican en la **cavidad craneana**, así como las fosas nasales, la lengua y la **cavidad raquídea**.

fig.2



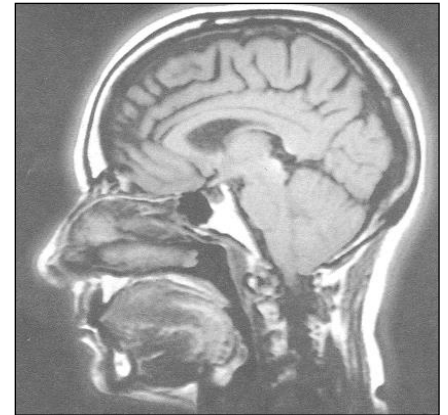

- d. Investiga el significado de : MEDIASTINO - MEMBRANA SEROSA

En el laboratorio:

Se trabajará con las siguientes figuras y el hombre anatómico, integrando los siguientes contenidos: subcavidades, membranas serosas, planos de corte, órganos presentes en cada cavidad, nomenclatura espacial, aparatos y sistemas.

Fig.3

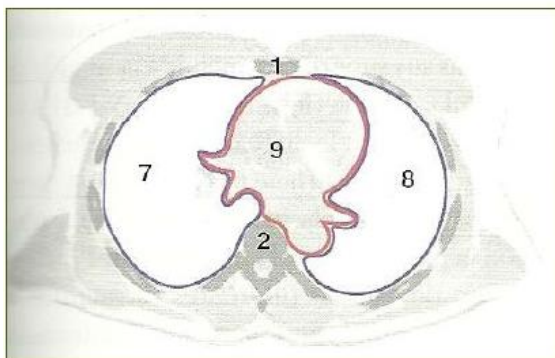

fig.4

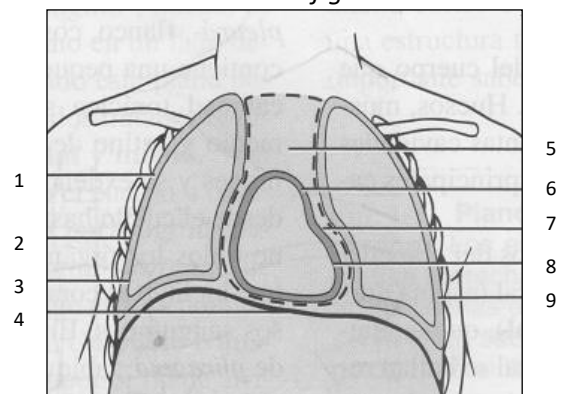

Fig. 5

